



Állatorvostudományi Egyetem



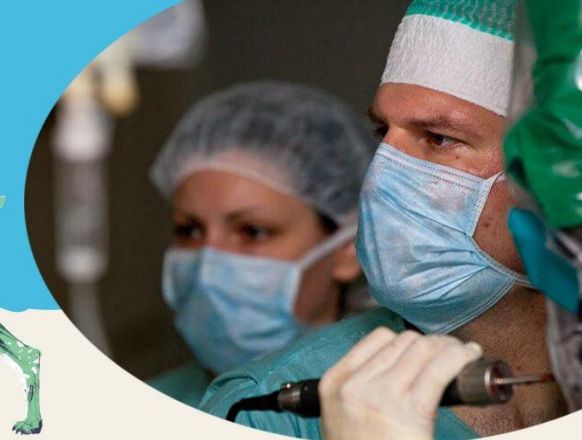

ORTOPÉDIAI ANATÓMIA

KÉTNAPOS TANFOLYAM

November 10. szombat

2018. november 10-11. szombat, vasárnap
Kezdés: 08:30
Állatorvostudományi Egyetem
H. épület – Tolnay Sándor előadóterem
1078 Budapest, István u. 2.

Jelentkezési lap elérhető: [ITT](#)
Rendezvény pontértéke: **86** kamarai pont
Részvételi díj: 58.000 Ft (Az ár tartalmazza az előadásanyag nyomtatott formáját is)

További információ: ÁTE Továbbképzési Csoport
admin.tkk@univet.hu • +36 (1) 478 4229 •

Dr. Ózsvári László
oktatási rektorhelyettes

Dr. Jerzsele Ákos
szakmai igazgató

A rendezvény támogatója a



A változtatás jogát fenntartjuk!

Regisztráció		
Elülső végtag sántaság diagnosztika, provokációs tesztek	45 perc	dr. Seregi Antal
Elülső végtagra vonatkozó izom-, ízülettan, idegtan	45 perc	dr. Szalay Ferenc PhD
Szünet		15 perc
Tapintható képletek a teljes elülső végtagon (felületes erek, idegek, punkciós helyek)	120 perc	dr. Seregi Antal dr. Szalay Ferenc PhD
A végtag teljes felületes vénás rendszere és a kísérő idegek		
Lapocka, praescapularis regio (lapockatörés, n. suprascapularis, nyirokcsomó, vérellátás)		
Ebédszünet		45 perc
Váll + biceps eredés (feltárás, recessusok, spatium quadrilaterale, n. axillaris + erek, biceps ín lefutás)	120 perc	dr. Seregi Antal dr. Szalay Ferenc PhD
Karcsont lateralis feltárása, típusos törések		
Könyök lateralisán és medialisán		
Alkar feltárás a extensor oldalon: erek, idegek		
A carpus dorsalis és palmaris képleteinek feltárása		

November 11. vasárnap

Hátulsó végtag sántaság diagnosztika, provokációs tesztek, térd biomechanikai stabilizáció	45 perc	dr. Seregi Antal
Hátulsó végtagra vonatkozó izom-, ízülettan, idegtan	45 perc	dr. Szalay Ferenc PhD
Szünet		15 perc
Csípő: craniolateralis, caudolateralis, medialis feltárás (pectinectomia), izomzat, vér- és idegellátás	120 perc	dr. Seregi Antal dr. Szalay Ferenc PhD
Medencei osteotomiák TPO/DPO, iliosacralis ízület, anatómiai háttere, a végtag amputáció fontosabb erei, idegei		
Combcson: lateralis feltárás, tájékozódás a compartmentumokban, n. ischiadicus - medialis feltárás		
Ebédszünet		45 perc
Térd: femoropatellaris ízület környezete, patella-szalagok	120 perc	dr. Seregi Antal dr. Szalay Ferenc PhD
Femorotibialis ízület: tuberositas tibiae képletei, tibia plató felszíne, collateralisok, meniscus-szalagok, kereszteződő szalagok		
A szár tájéka lateralisán, a v. saphena rendszere, a sarokgumó és a csánk inai		