Altmann-Mühlemann-Syndrom, Anatomie des Schädelbasis-Turmskeletts, Radiologische Darstellung der Schädelbasis mit dem Ziel, die Diagnose eines Altmann-Mühlemann-Syndroms zu unterstützen. Herausgeber: Dr. med. Peter Eggersmann Tiefenbacher, Autor: Prof. Dr. med. Peter Eggersmann Tiefenbacher, Rezessor: Dr. med. Peter Eggersmann Tiefenbacher, Foto: Dr. med. Peter Eggersmann Tiefenbacher, Verarbeitung: Dr. med. Peter Eggersmann Tiefenbacher, Dr. med. Peter Eggersmann Tiefenbacher











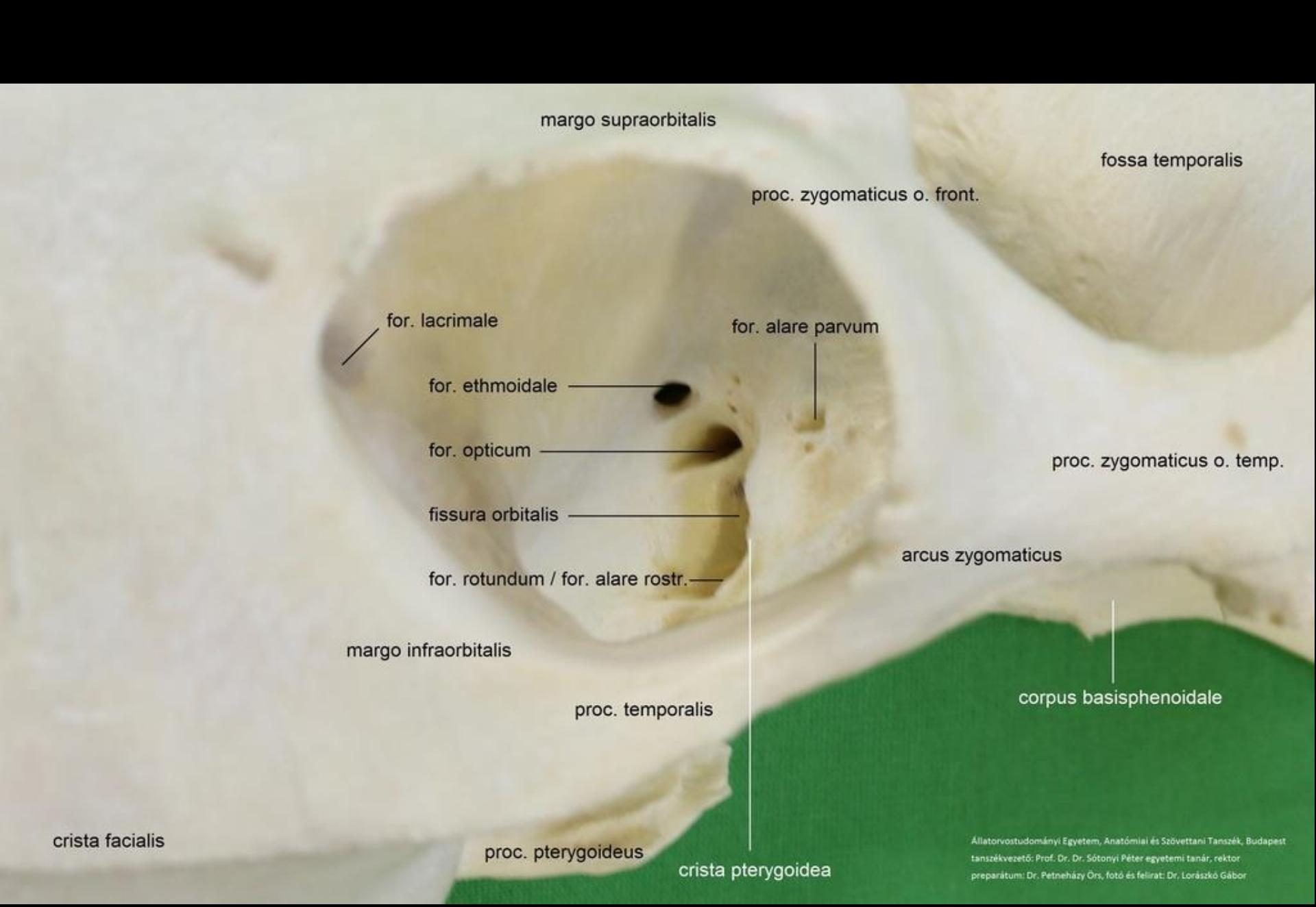

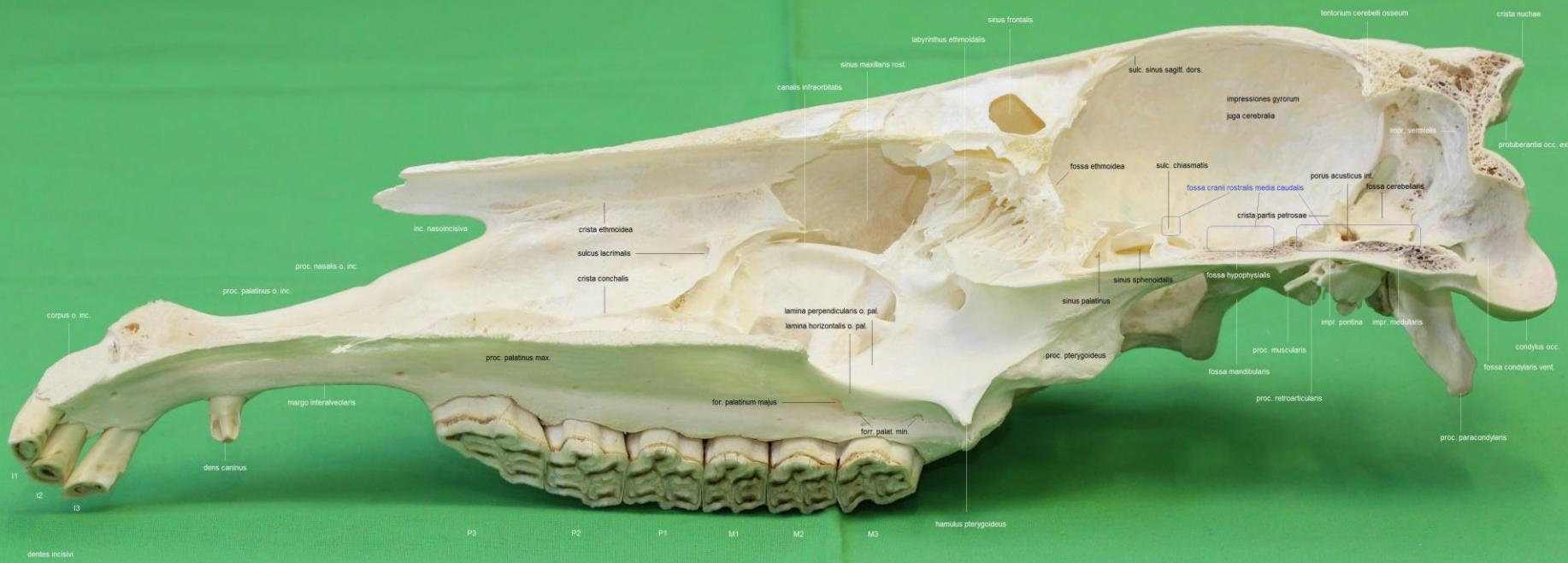

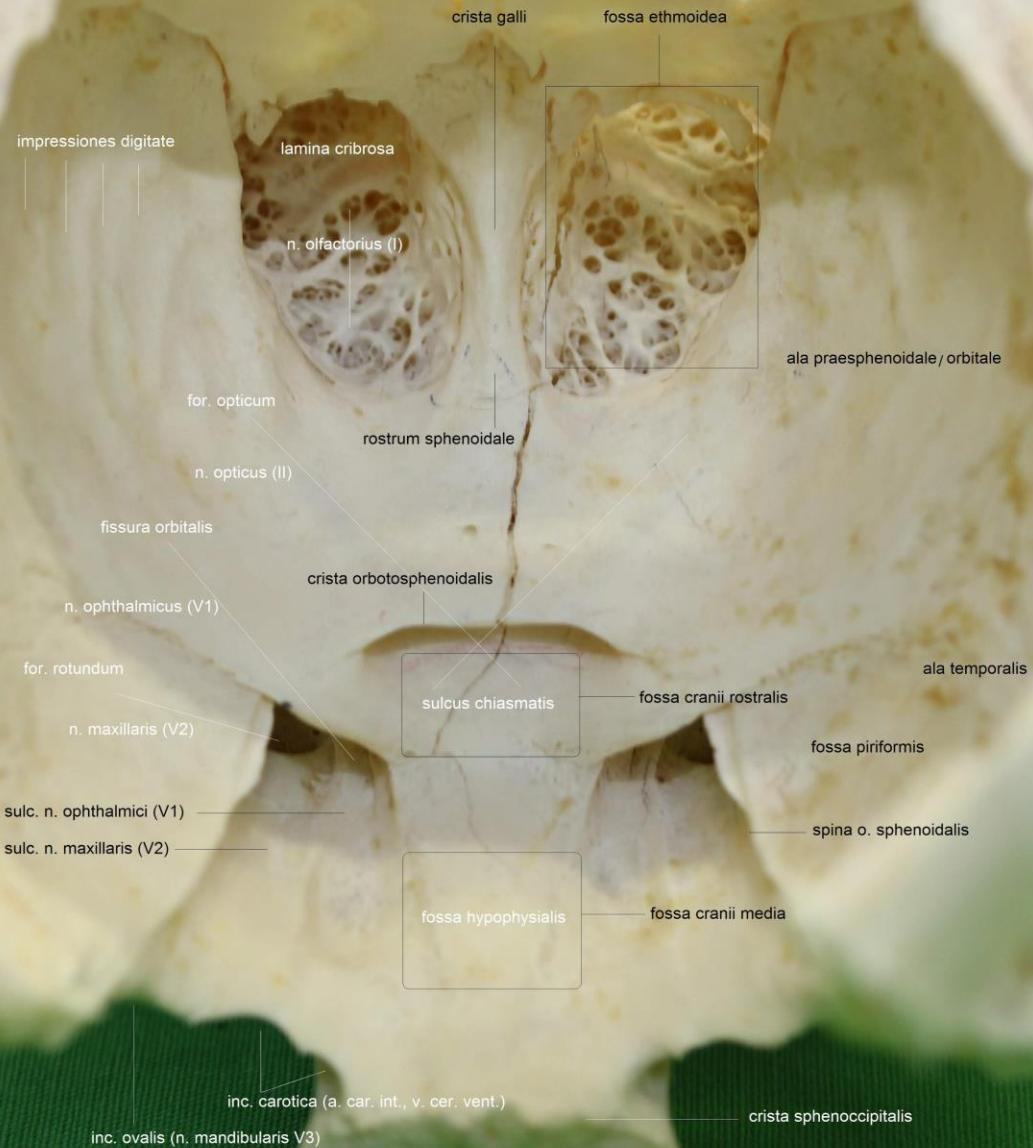

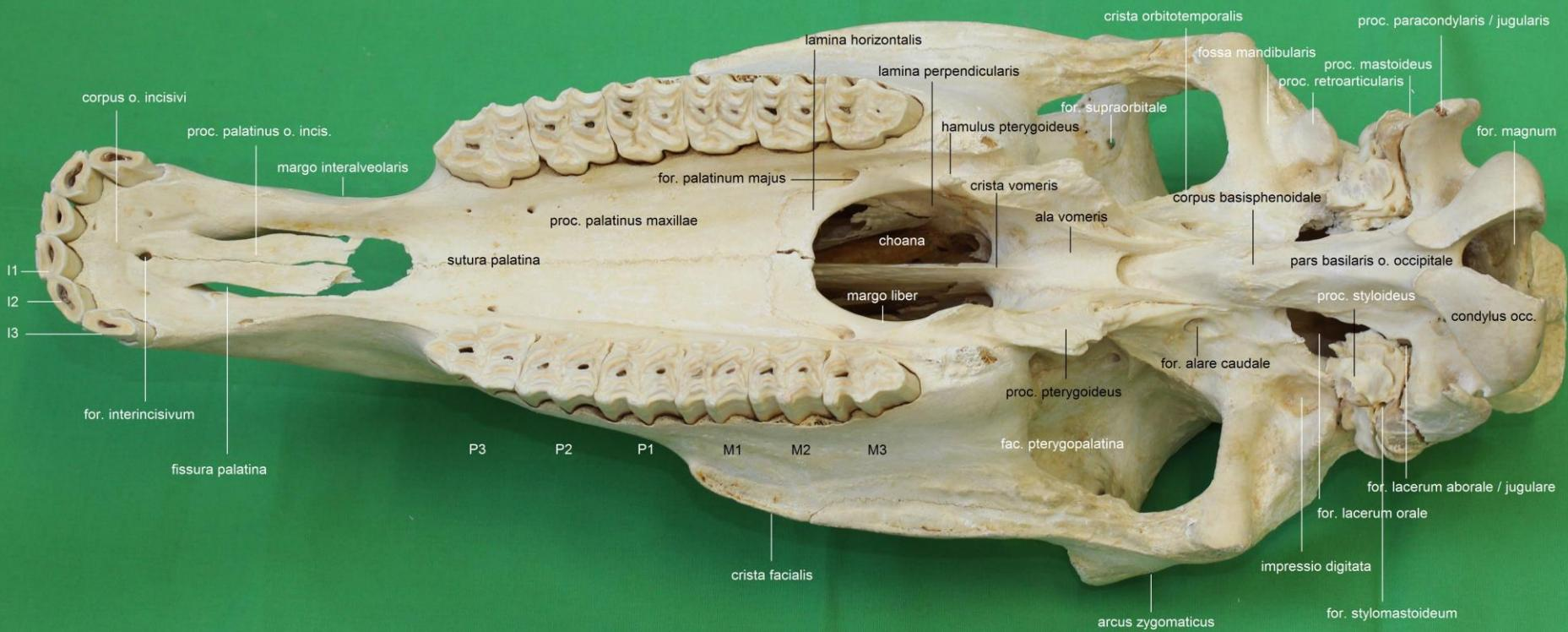

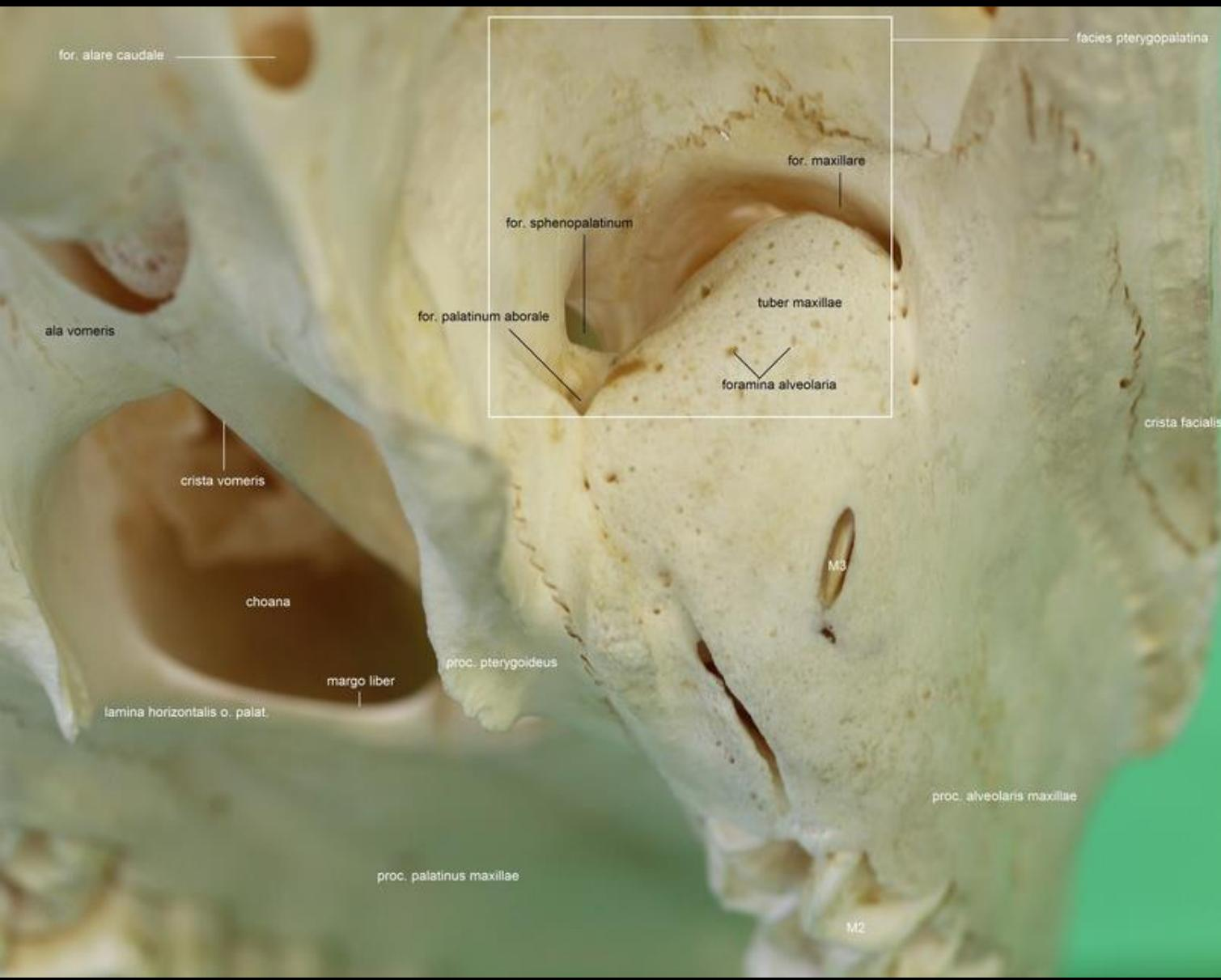

Anatomisch-physiologische Eigenschaften, Anatomie des Schläfenbeins für Kinder, Radiologische Anatomie und Pathologie des Schläfenbeins, Prof. Dr. Dr. Michael Peter Agapitosky, Lehrer, weiterführende Dr. Pernille Gru, Seite 10 nach Dr. Jürgen Küller

